

Saç iplik turnike sendromu; vücudun çeşitli bölgelerindeki uzuvların saç teli veya iplik ile dolanması sonucu fonksiyon bozukluğu hatta uzuvun tamamen kaybına neden olabilen ender, önlenemez ama ciddi bir durumdur.

İki aylık erkek bebek ateş, huzursuzluk ve sağ ayak üçüncü- dördüncü parmağında şişlik şikayeti ile acil servise getirildi. Hastanın fizik bakışında sağ ayak üçüncü ve dördüncü parmağında belirgin şişlik, kızarıklık ve ısı artışı yanında her iki parmak proksimal falanksını çevreleyen konstriktif bant izlendi (Resim 1). Her iki parmağı tutan konstriktif bant üzerinde bir adet saç teli vardı. Saç teli penset yardımıyla çıkartıldı. Oral antibiyotik başlandı. Hasta parmaklarında nekroz gelişmeden başarılı bir şekilde tedavi edildi. Nedeni açıklanamayan ateş, huzursuzluk şikayeti ile başvuran bebeklerde saç iplik turnike sendromunun olabileceğini akılda tutulmalıdır.



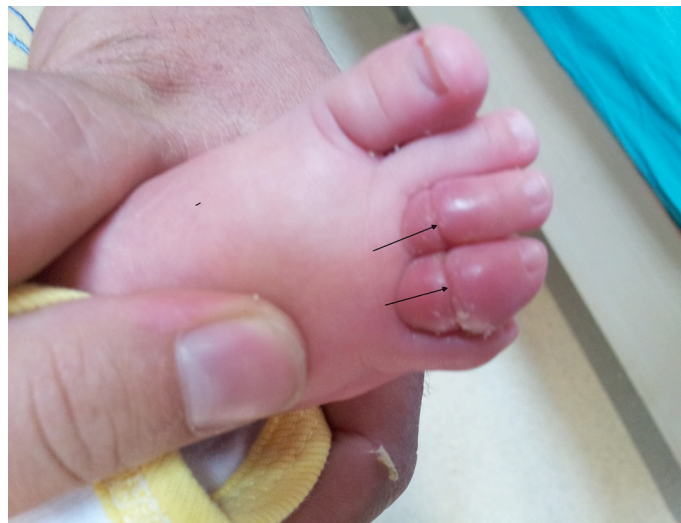

Resim 1. Saç teli çıkartıldıktan hemen sonra ayak parmaklarının görünümü. Oklar Konstriktif bandı göstermektedir.